فیرگه‌ی زمانی کوردی



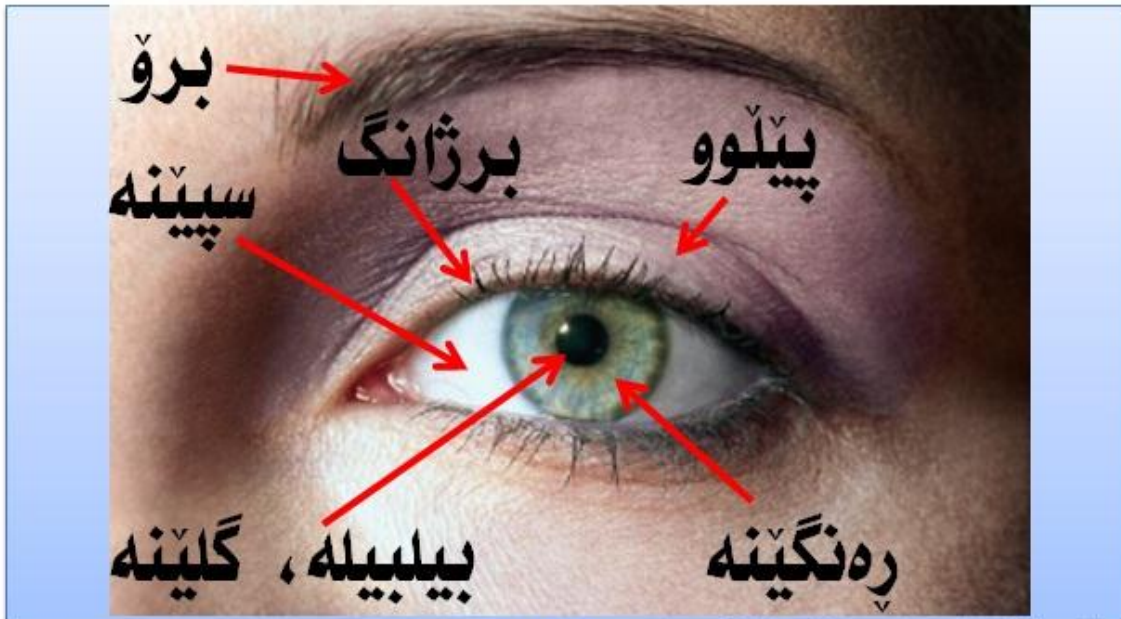

eye چاو Camtasia Studio







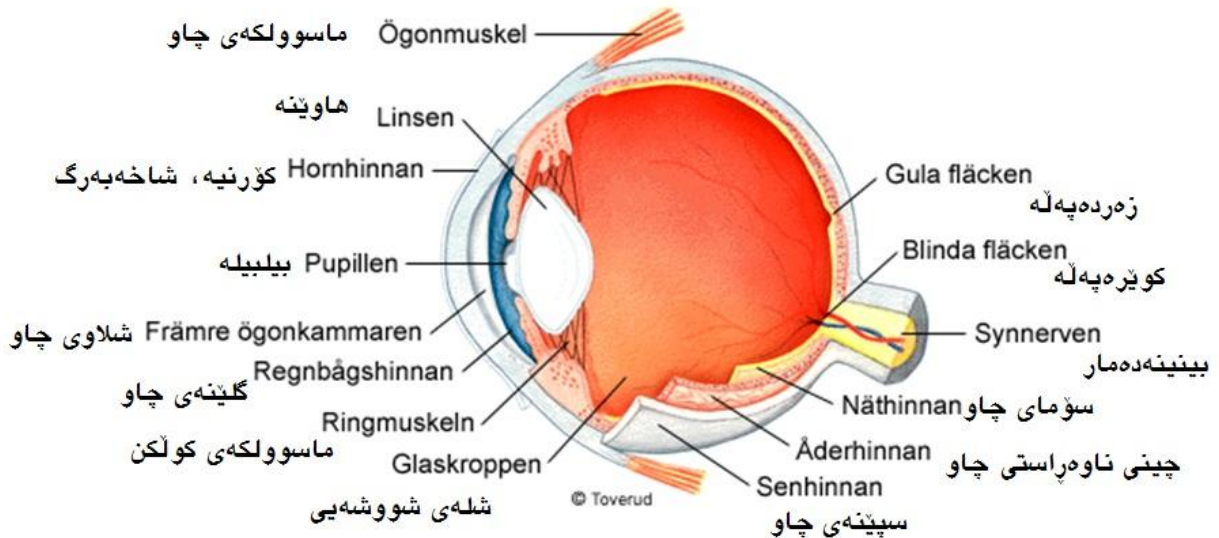

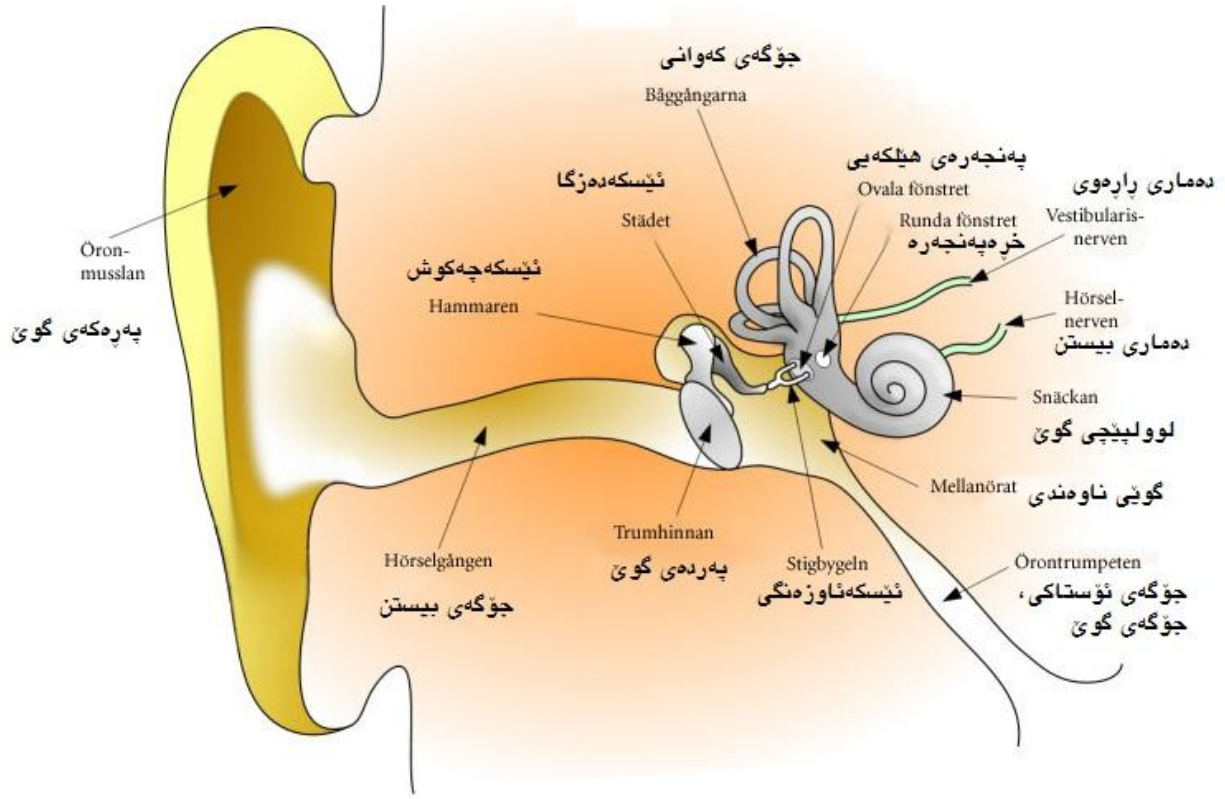

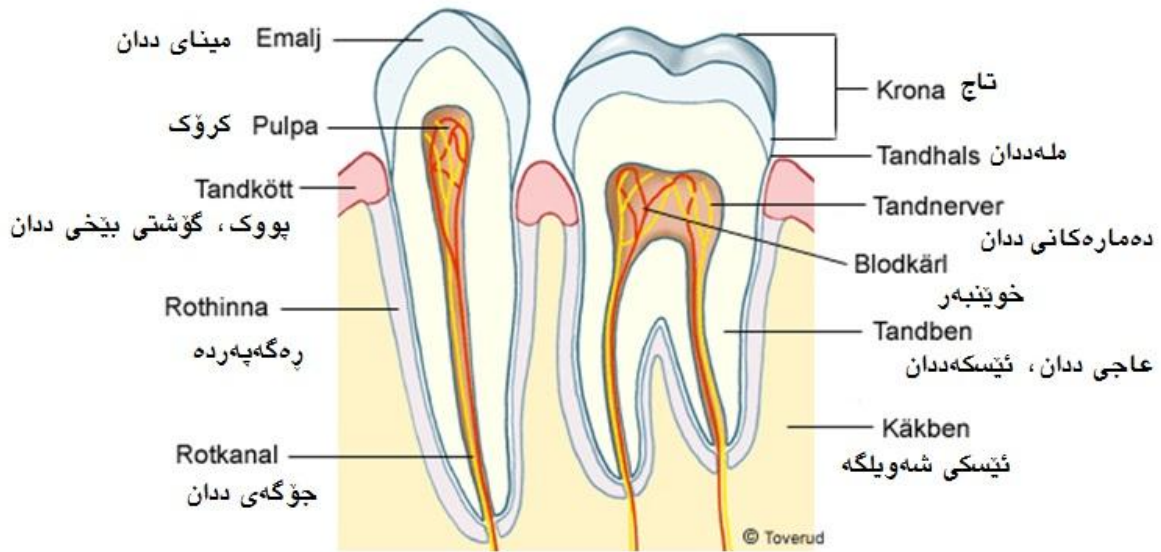

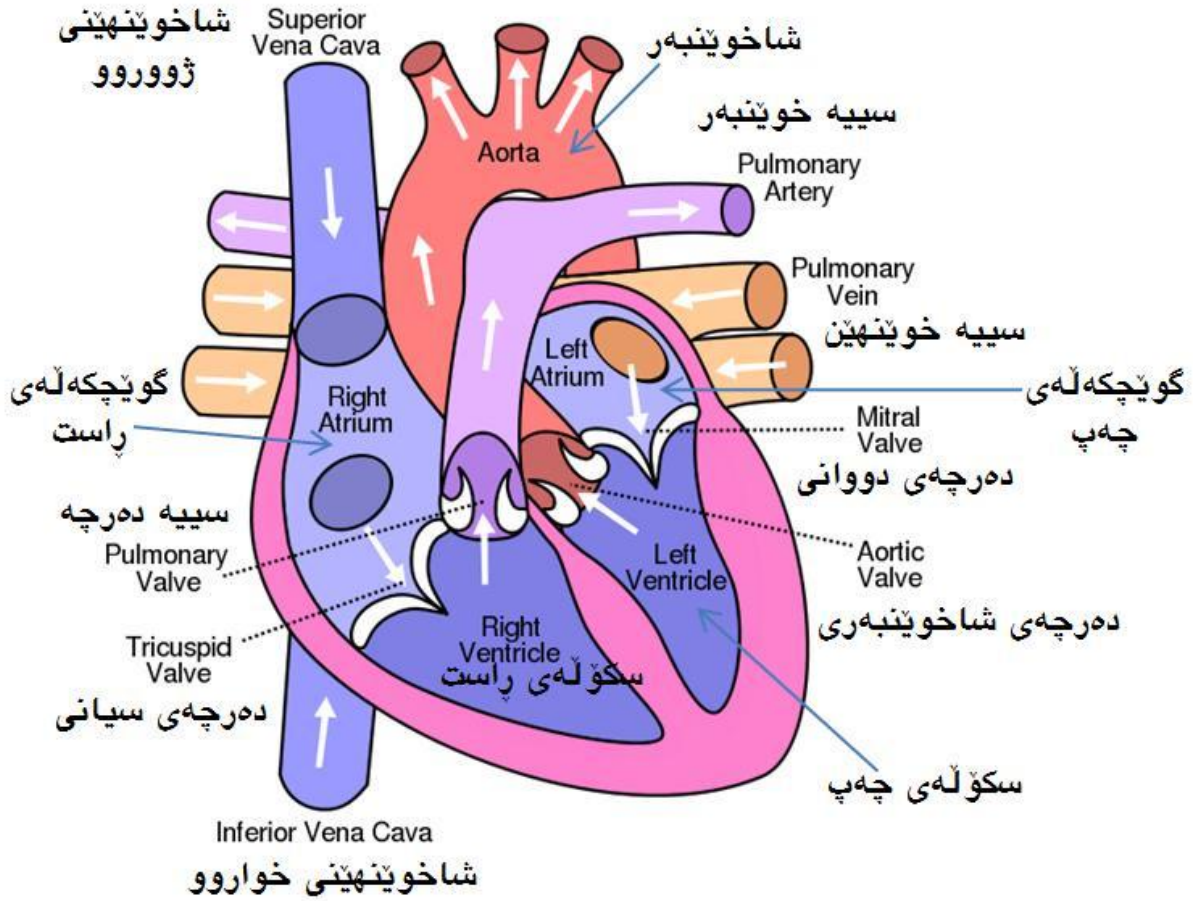

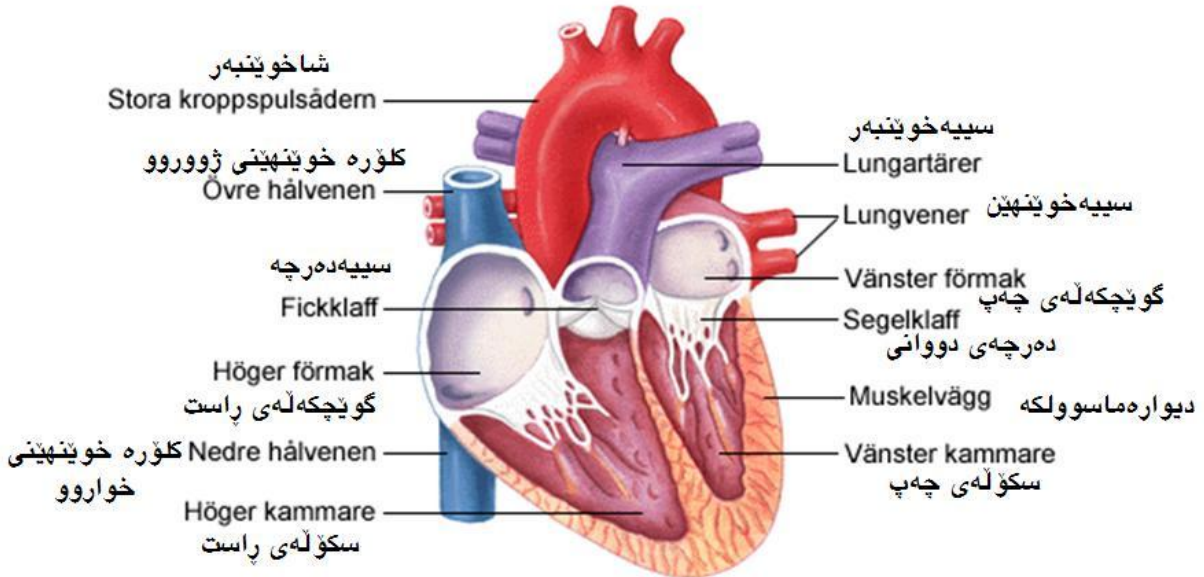

Skelettet framifrån

ئىسكەپەيكەر لە پىشەود

كاسەى سەر
Hjärnskål
Ansikte
روومەت

بربرەى پشت
Ryggrad

Bröstkorg
= thorax
قەفەسەى سنگ

حەوز، سەتەجۆولە
Bäcken

Höftben
ئىسكى كەلەكە

Skuldergördel
پشتىنەى شان

① pannben ئىسكەتەويل

② okben ئىسكەكۆلم

③ överkäksben
ئىسكى شەويلگەى سەرروو

④ underkäksben
ئىسكى شەويلگەى خواروو

⑤ ländkotor
بربرەى كەلەكە

⑥ revben
پەراسوو

⑦ bröstben
كۆلەى سنگ

⑧ korsben
سەيەندە

⑨ tarmben
ئىسكەگلۆت

⑩ blygdben
ئىسكى بەر مووسەلدان

⑪ sittben
ئىسكەسەت

⑫ nyckelben
ئىسكەچەلەمە

⑬ skulderblad
دەفەى شان





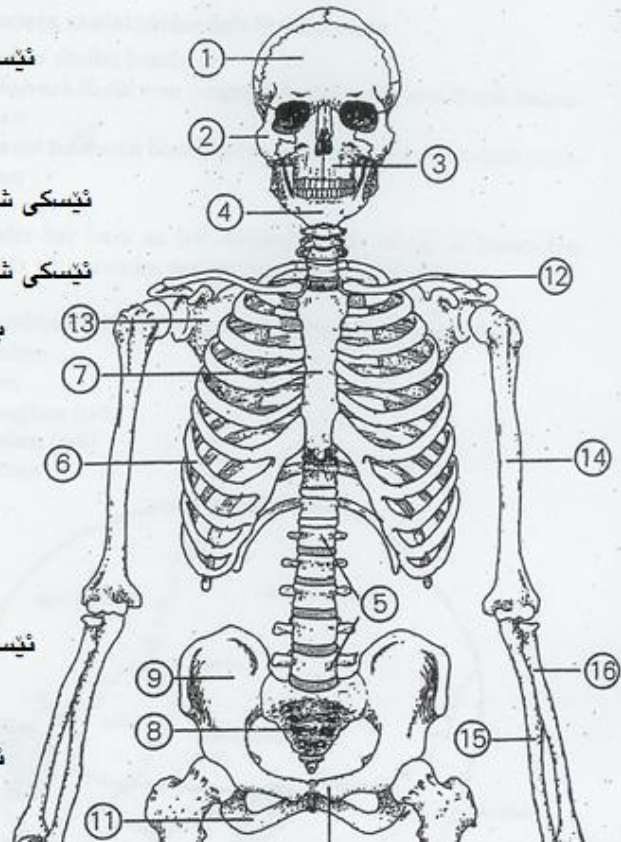

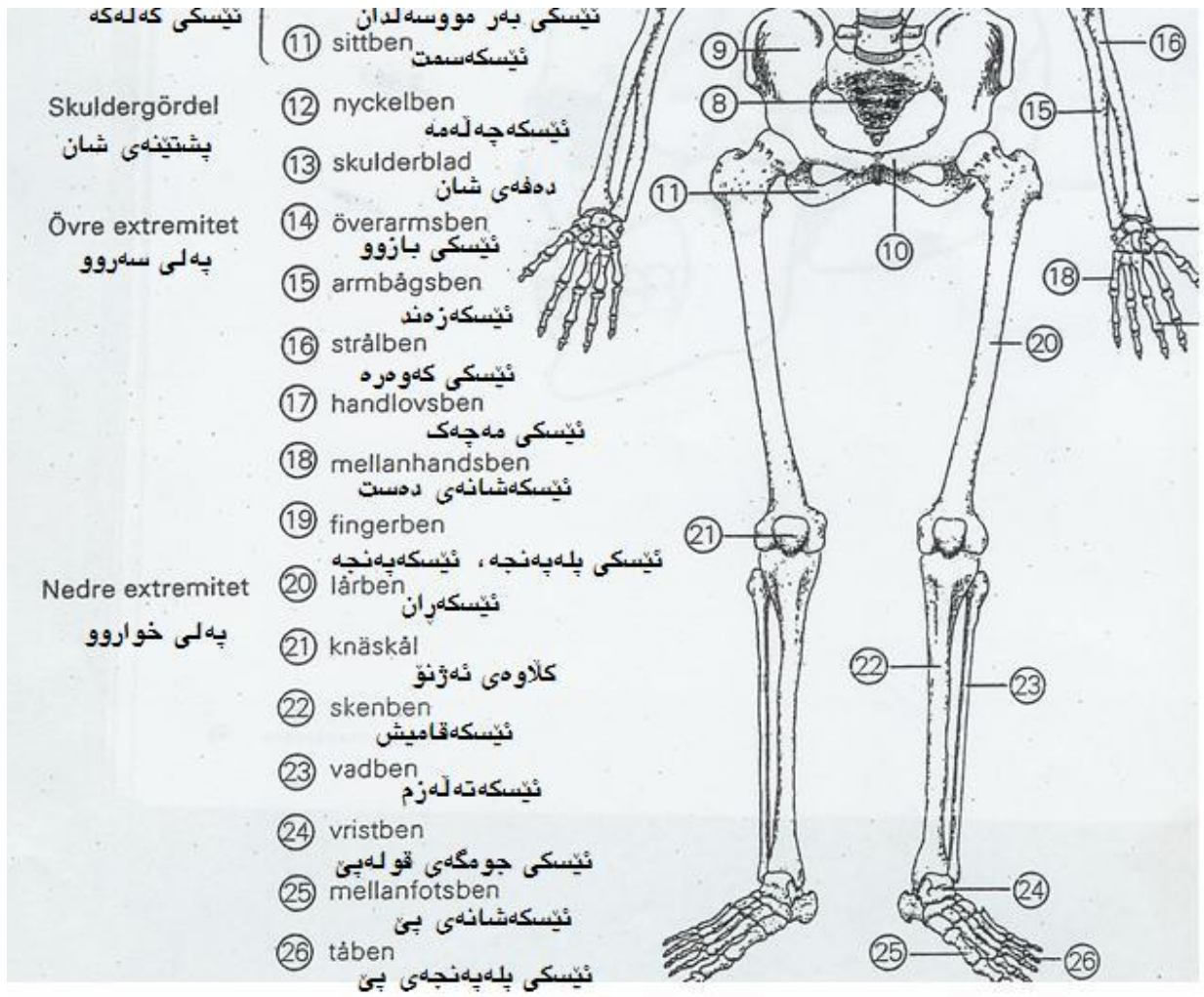

Skelettet framifrån
ئیسکە پەیکەر لە پیشەووە

کاسەى سەر
Hjärnskål
Ansiikte
روومەت

بەرپرەى پشت
Ryggrad

Bröstkorg
= thorax
قەفەسەى سنگ

حەوز، سەتەجەوولە
Bäcken

Höftben
ئیسکە کە لە کە

Skuldergördel
پشتتێنەى شان

Övre extremitet
پەلى سەر وو

Nedre extremitet
پەلى خوار وو

① pannben ئیسکە تەوێل

② okben ئیسکە کولم

③ överkäksben ئیسکە شەوێلگەى سەر وو

④ underkäksben ئیسکە شەوێلگەى خوار وو

⑤ ländkotor بەرپرەى کە لە کە

⑥ revben پەراسوو

⑦ bröstben کۆلەى سنگ

⑧ korsben سێپەندە

⑨ tårmben ئیسکە کلۆت

⑩ blygdben ئیسکە بەر مۆسەلەدان

⑪ sittben ئیسکە سەت

⑫ nyckelben ئیسکە چە لە مە

⑬ skulderblad دەفەى شان

⑭ överarmsben ئیسکە بازوو

⑮ armbågsben ئیسکە زەند

⑯ strålben ئیسکە کە وەرە

⑰ handlovsben ئیسکە مەچەک

⑱ mellanhandsben ئیسکە شانەى دەست

⑲ fingerben ئیسکە پە پەنجە، ئیسکە پەنجە

⑳ lårben ئیسکە پاران

㉑ knäskål کلاوہى ئەژنۆ

㉒ skenben ئیسکە قامیش

㉓ vadben ئیسکە تە لە زم

㉔ vristben ئیسکە جومگەى قۆلە پى

㉕ mellanfotsben ئیسکە شانەى پى

㉖ tåben ئیسکە پە پەنجەى پى



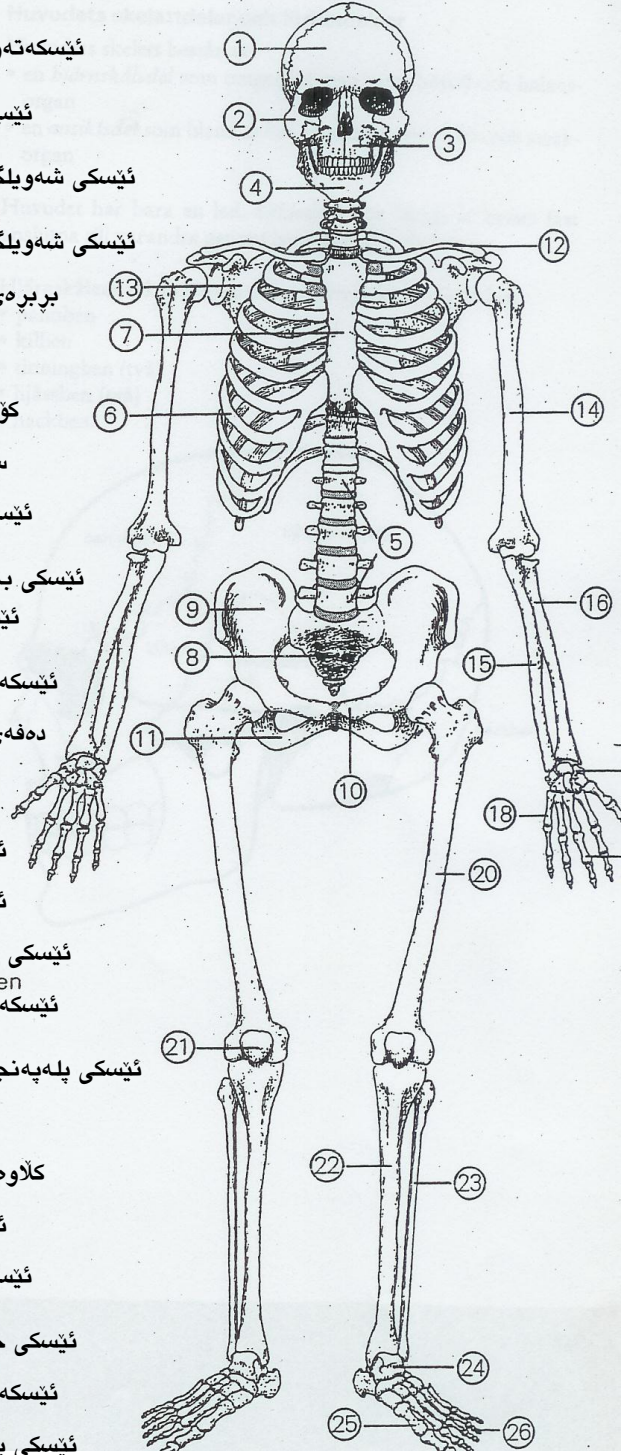

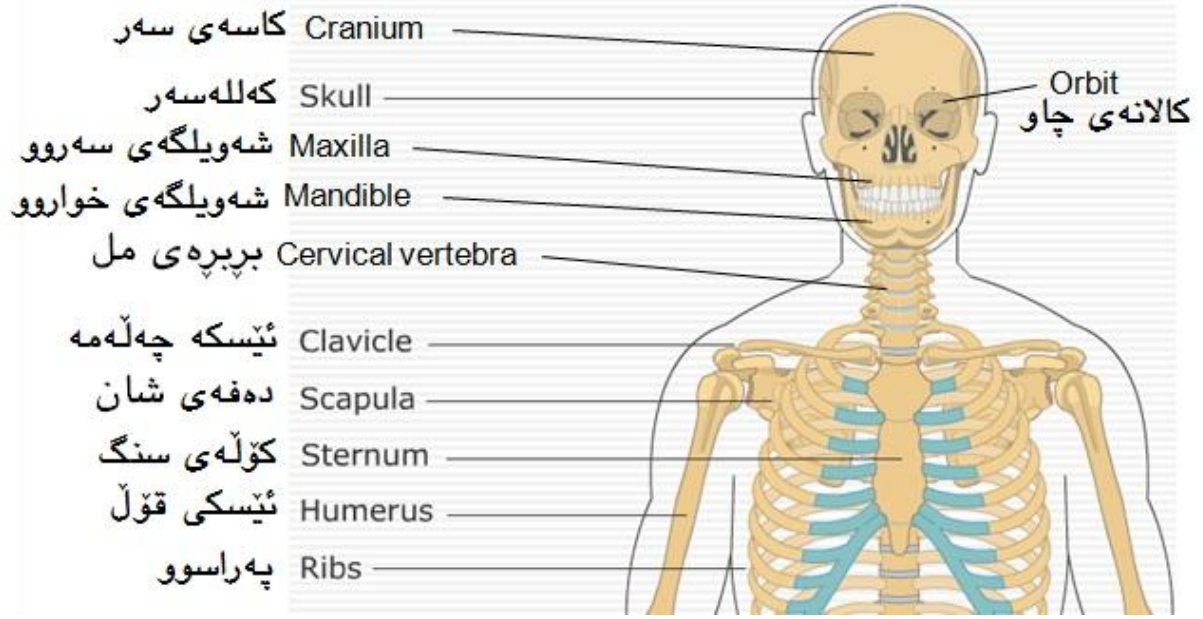

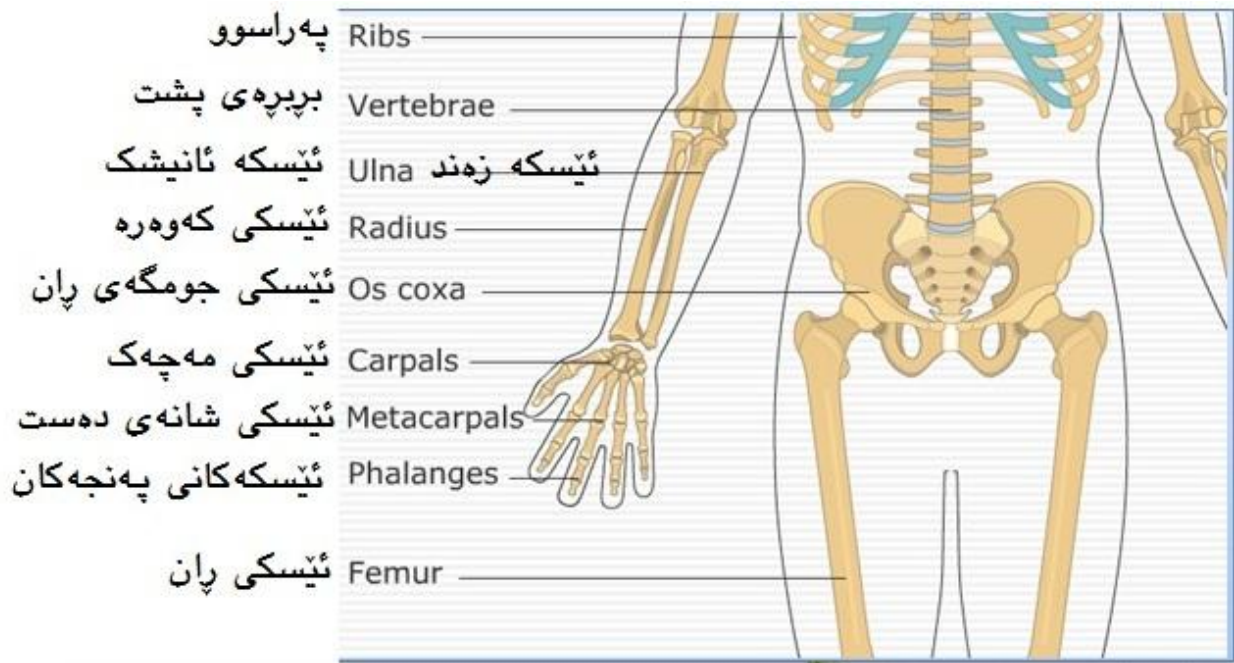

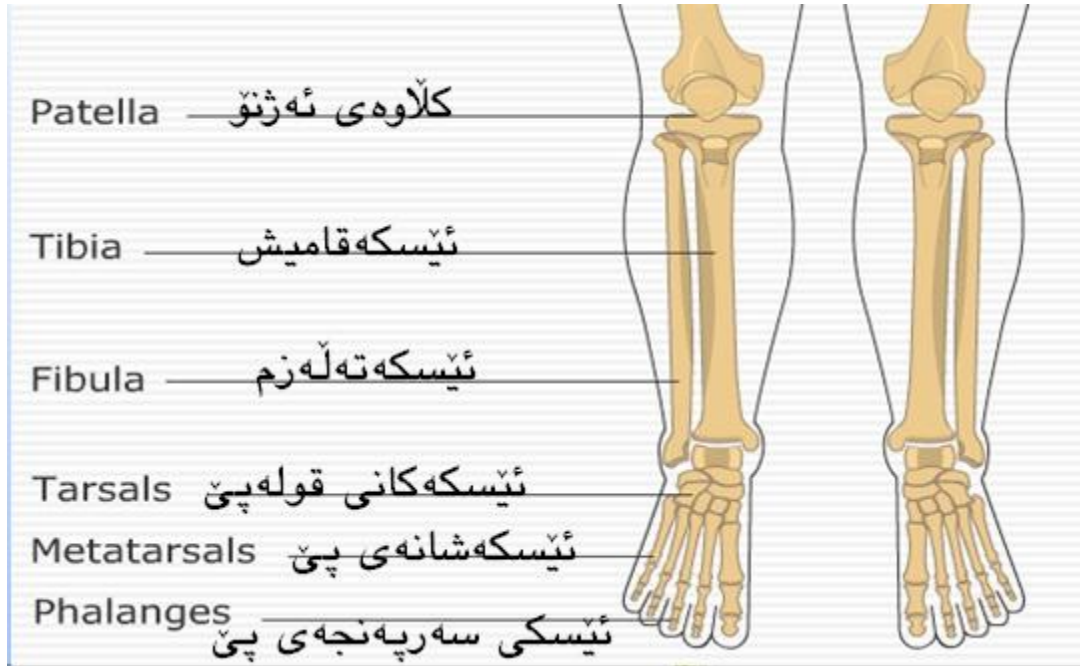

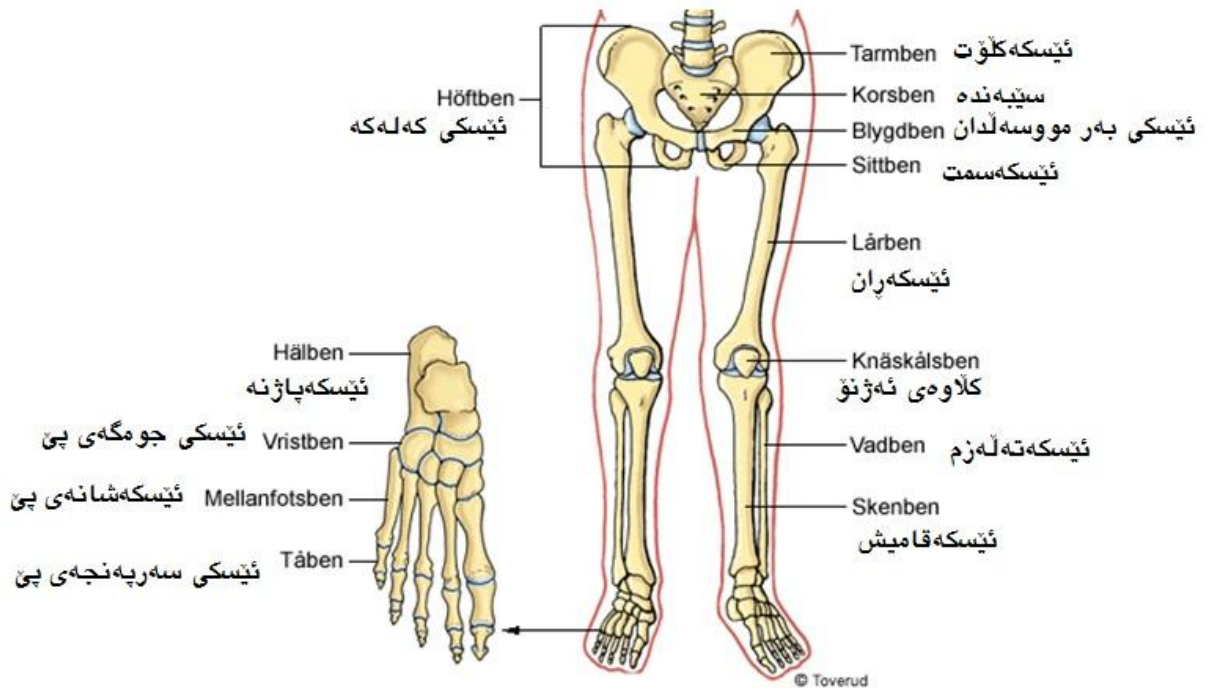

فیرگہی زمانی کوردی

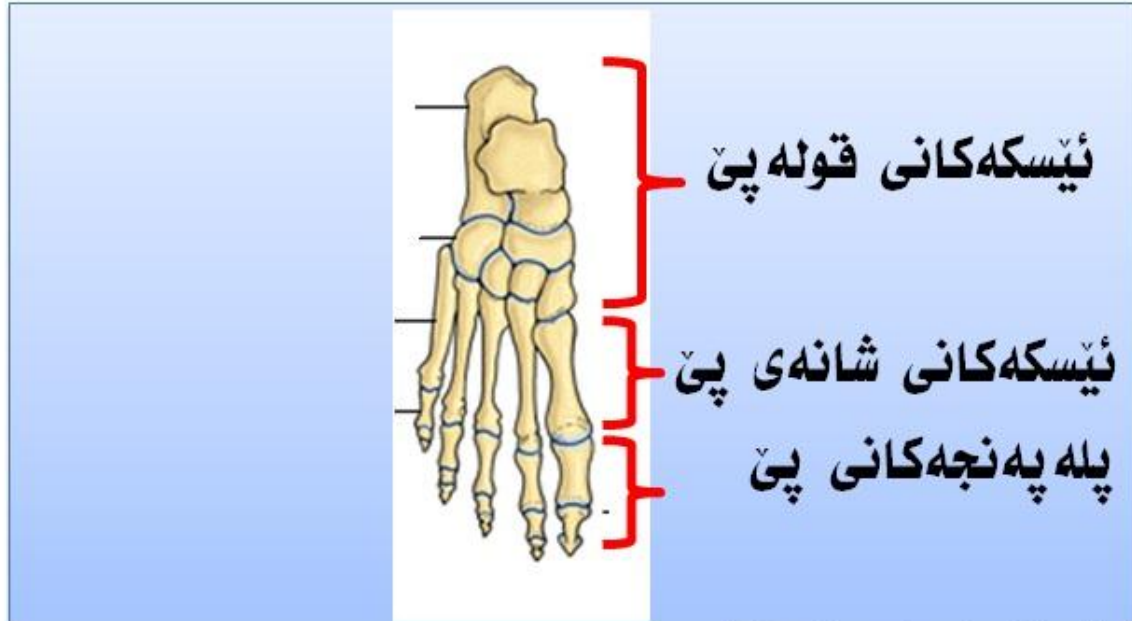

Camtasia Studio

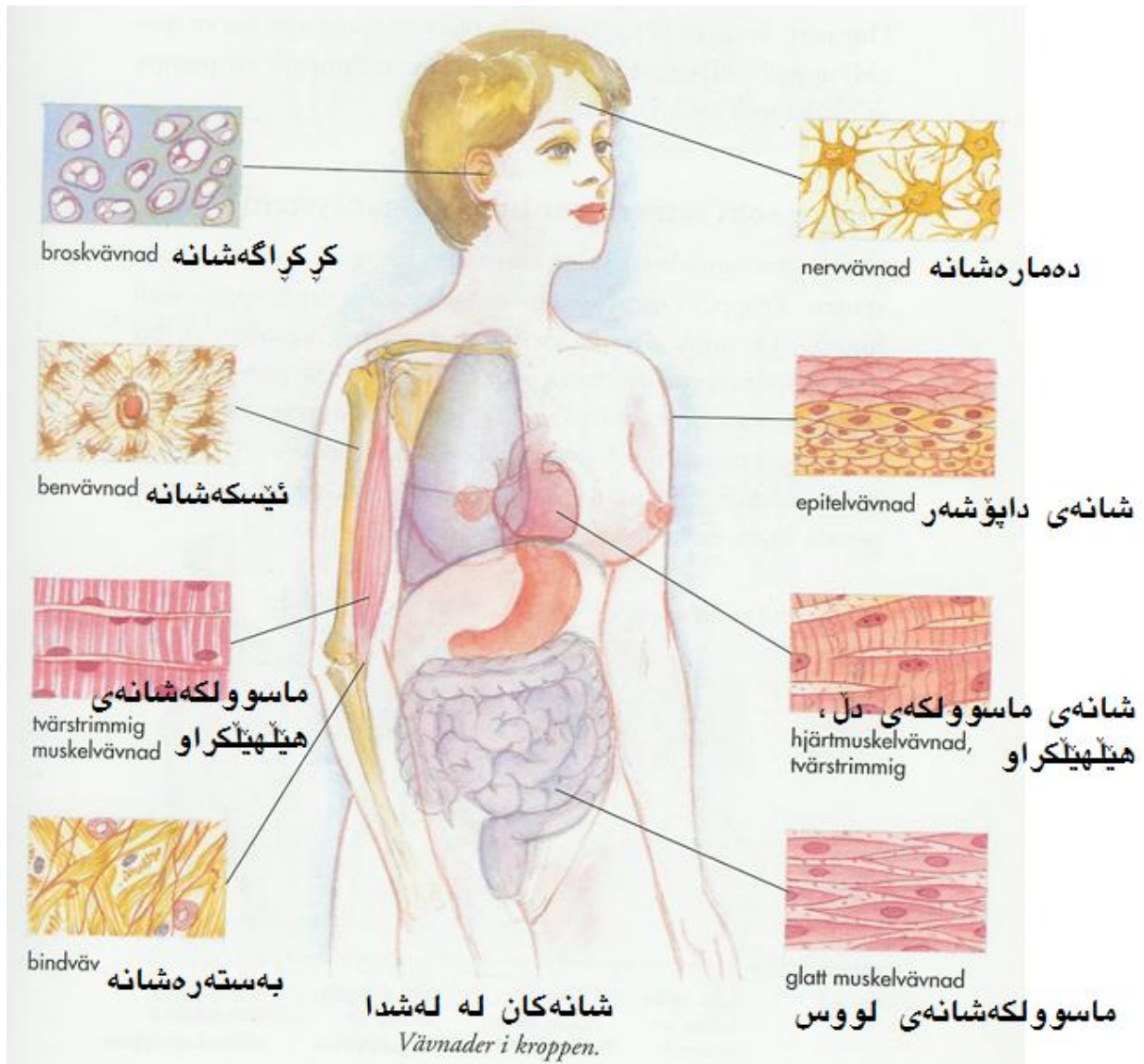

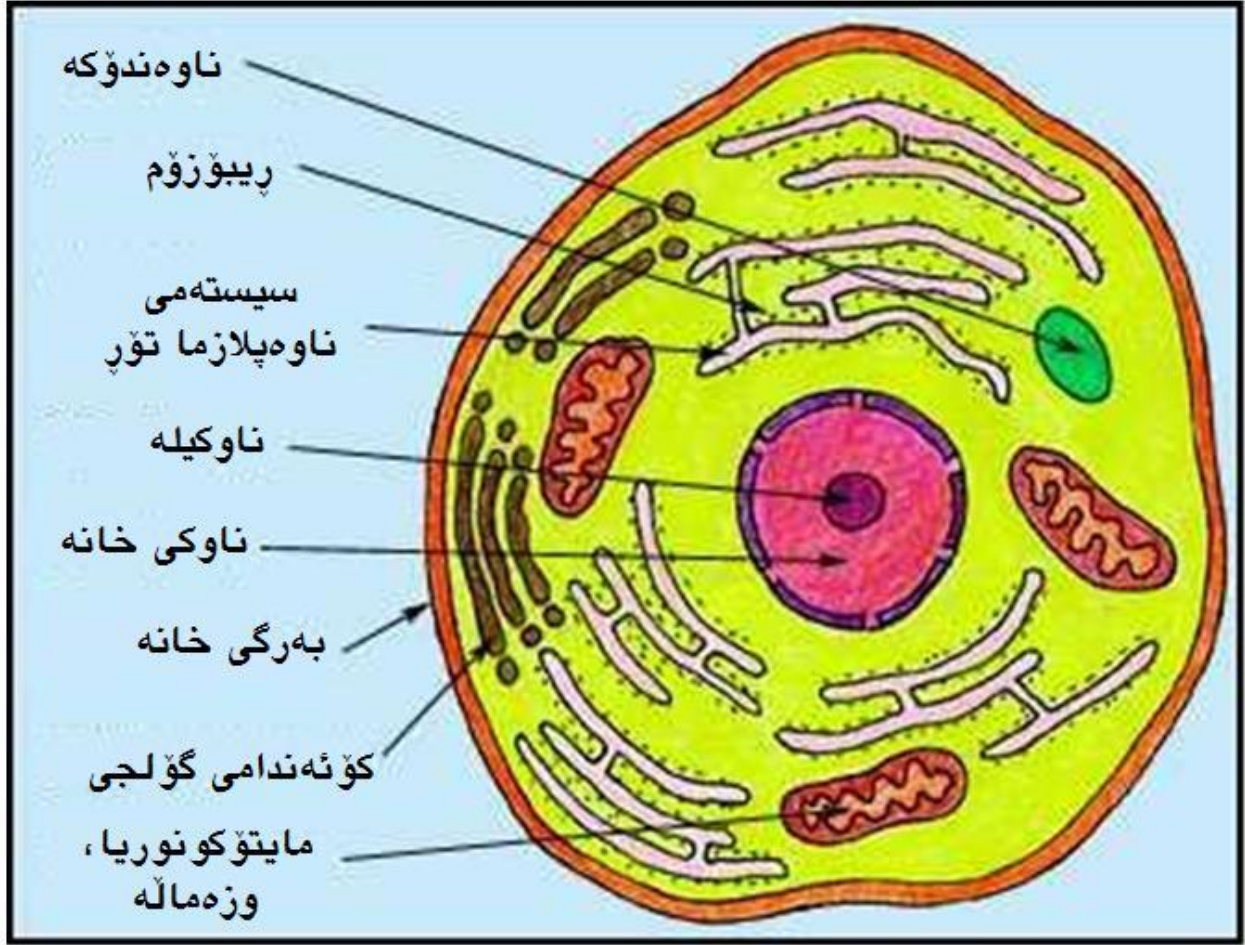

فیرگه‌ی زمانی کوردی

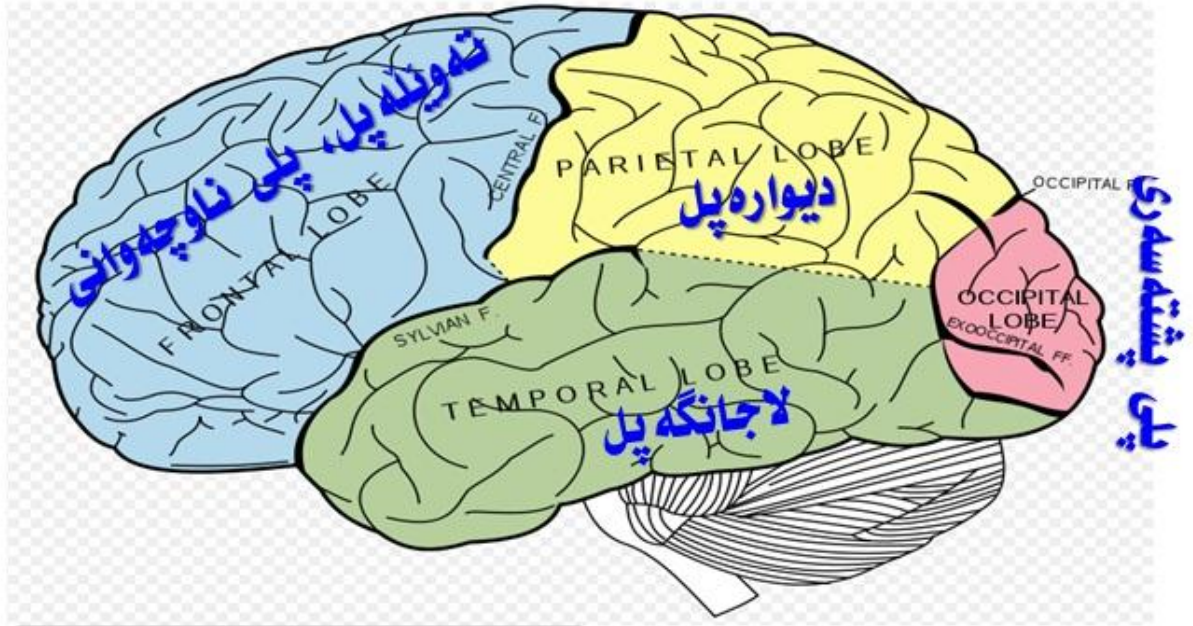

چوار (پل) دکہ‌ی توئیکلی میسکی The four lobes of the cerebral cortex







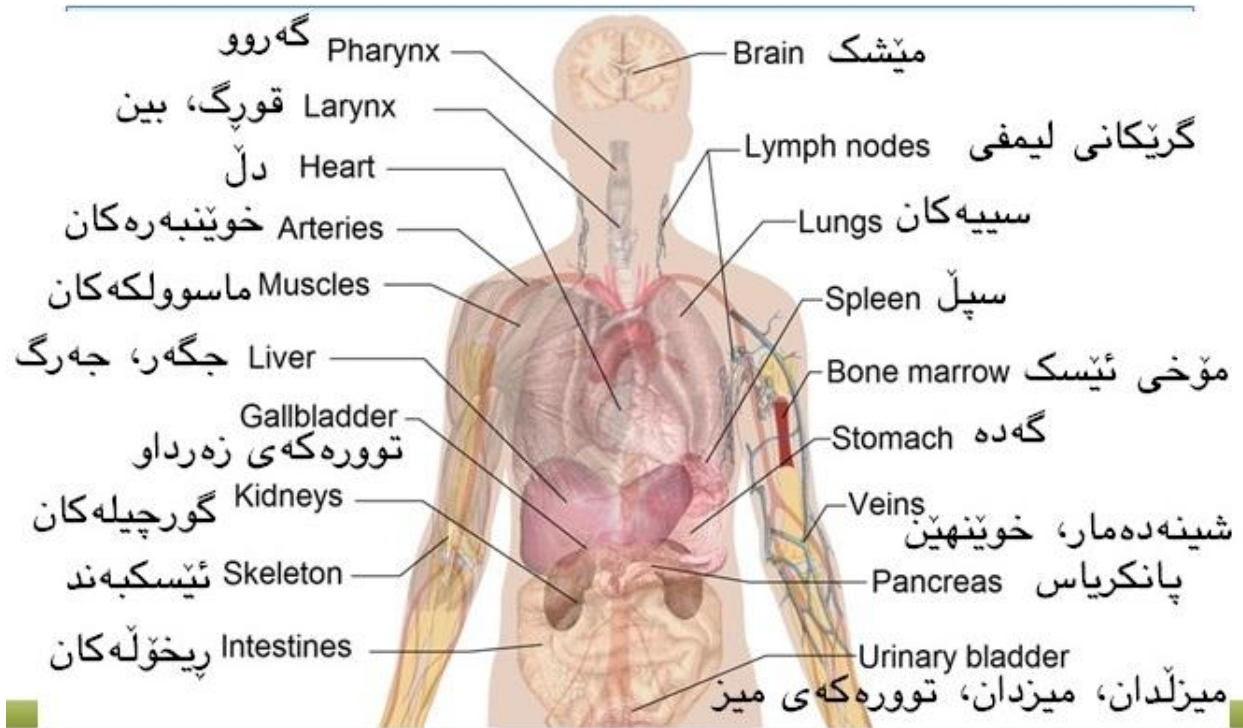

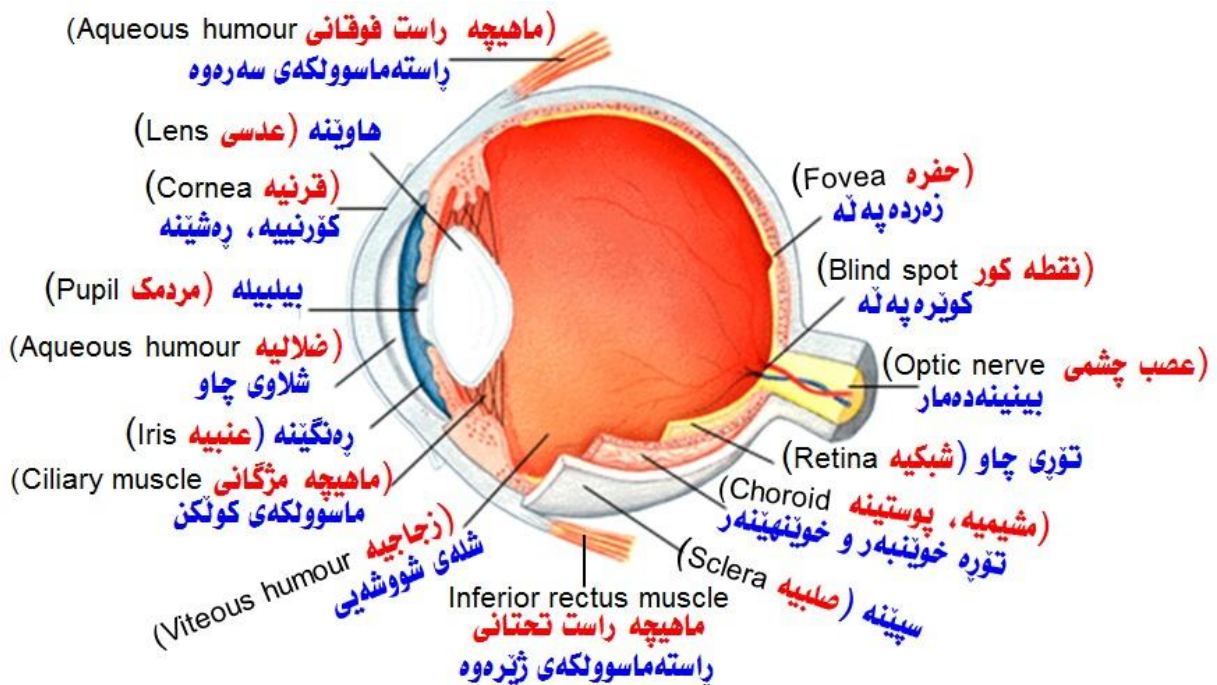

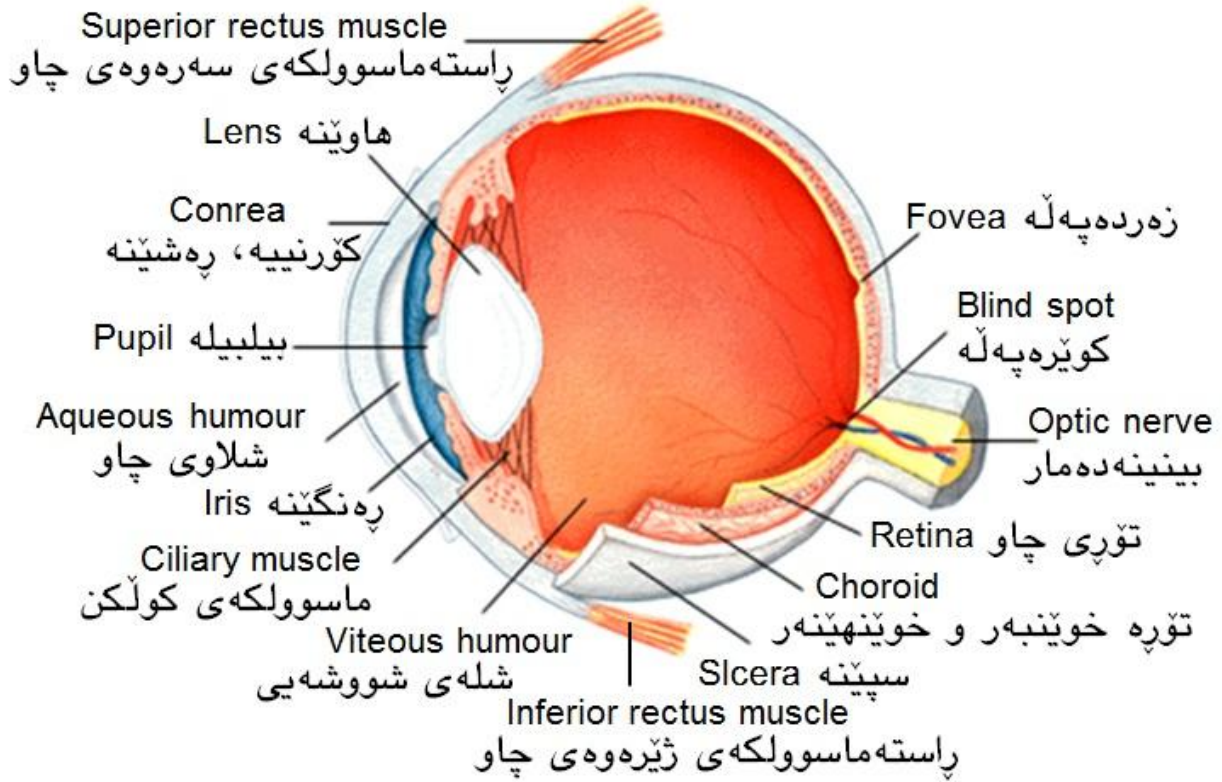

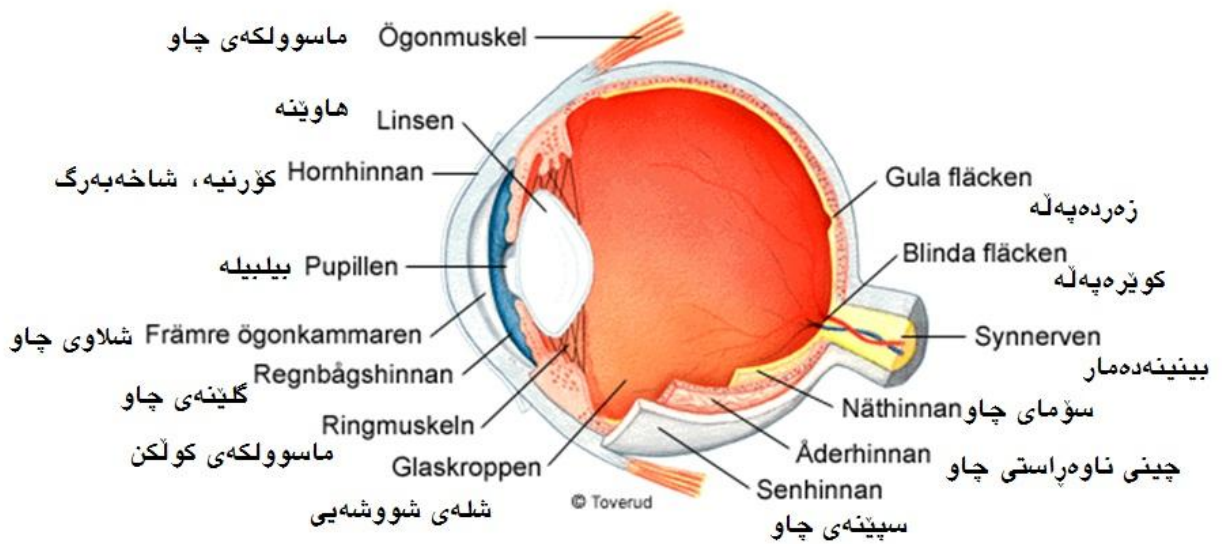

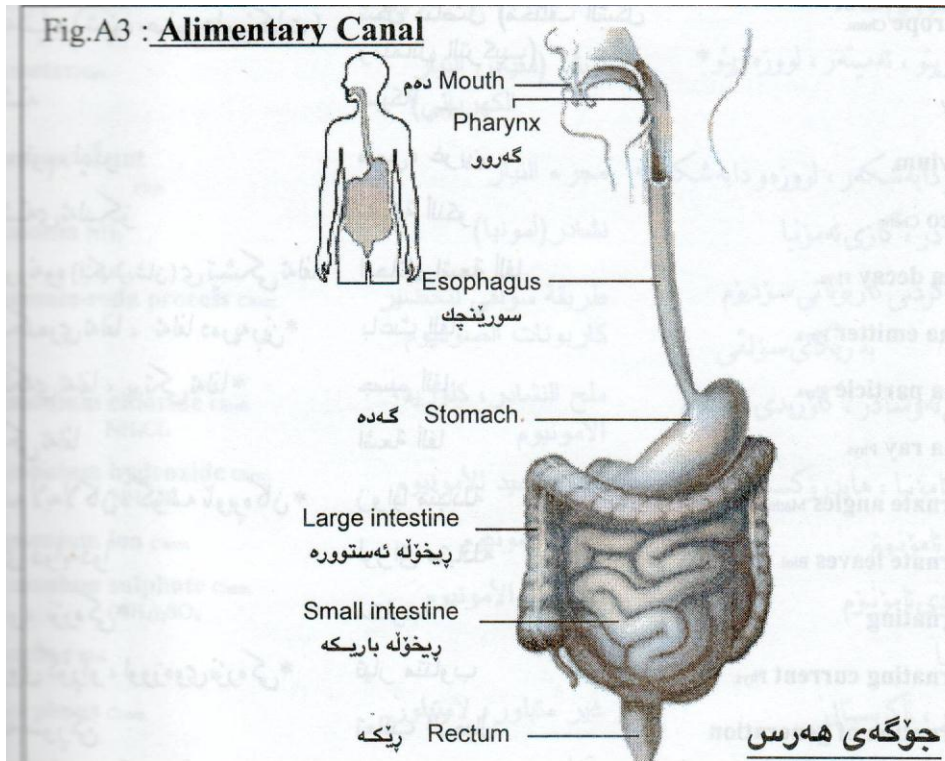

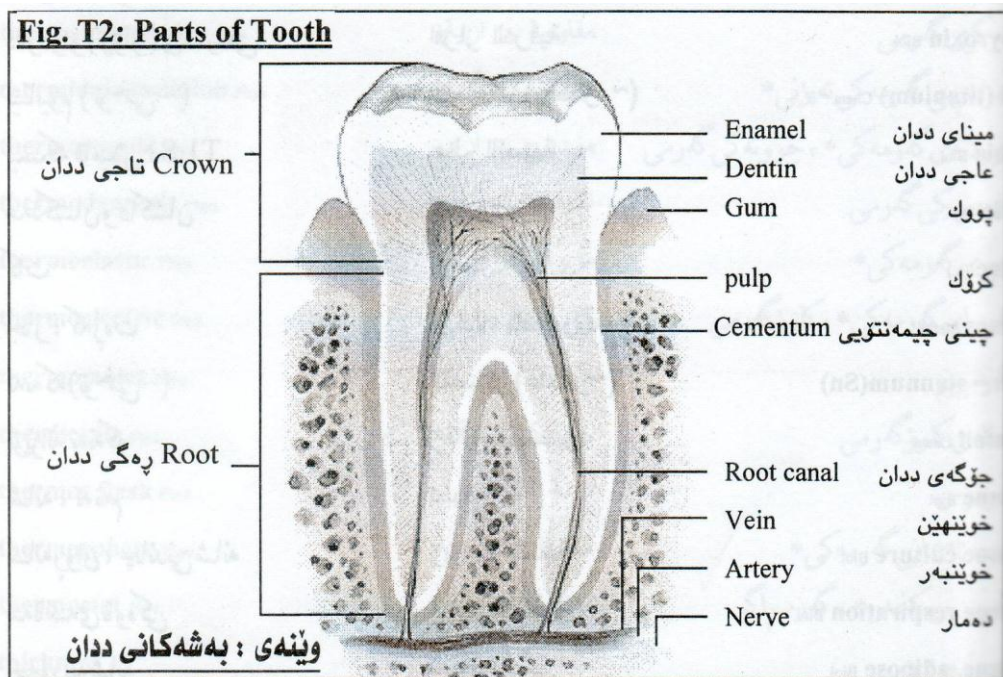

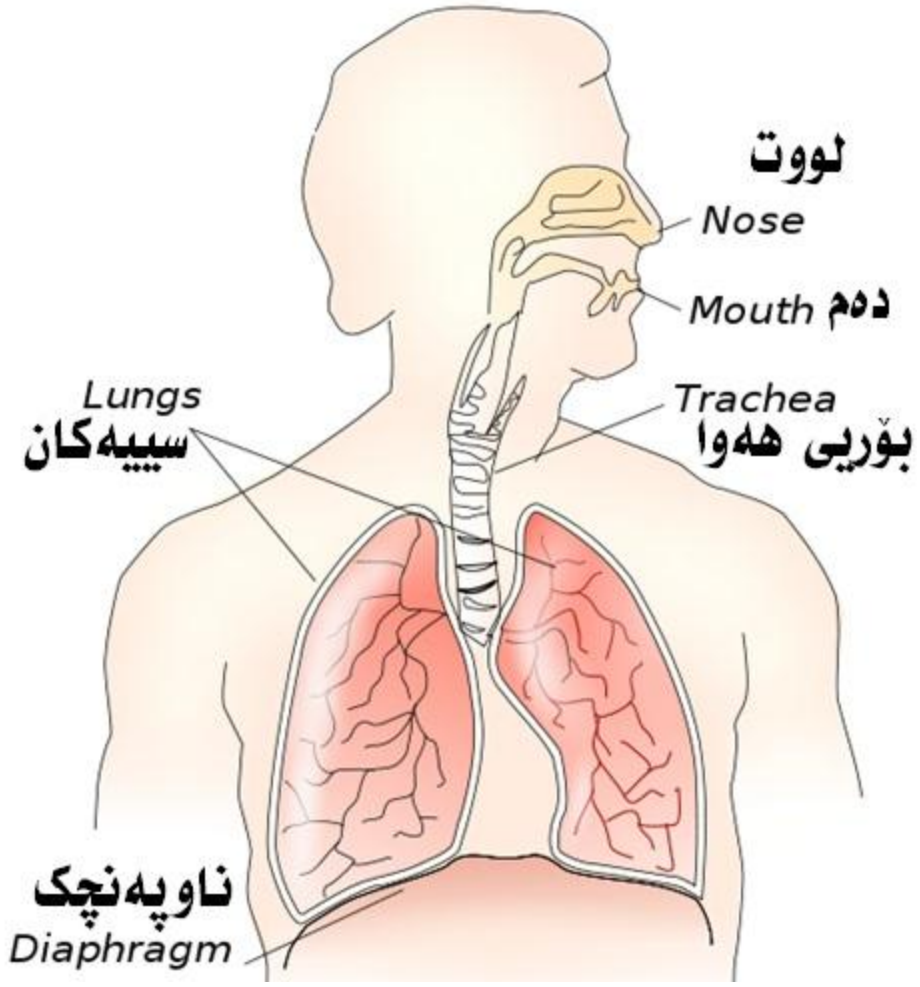

تویکاری سیستەمی زاوییی پیاوانە



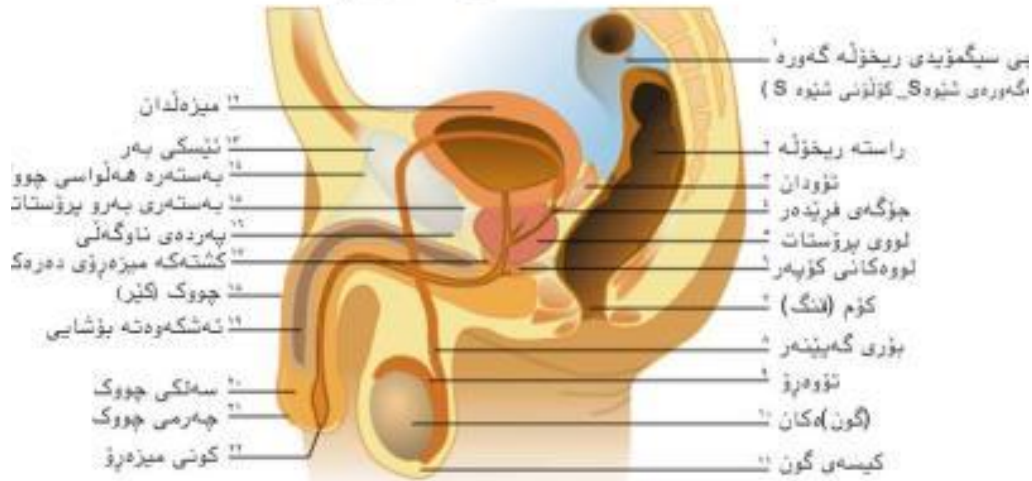

Bladder .12	Sigmoid colon .1
Public bone .13	Rectum .2
Suspensory ligament of penis .14	Seminal vesicle .3
Puboprostatic ligament .15	Ejaculatory duct .4
Perineal membrane .16	Prostate gland .5
External urethral sphincter .17	Cowper's gland .6
Penis .18	Anus .7
Corpus cavernosum .19	Vas deferens .8
Glands penis .20	Epididymis .9
Foreskin .21	Testis .10
Urethral opening .22	Scrotum .11

وەرگێڕان و چێگردن : رەز



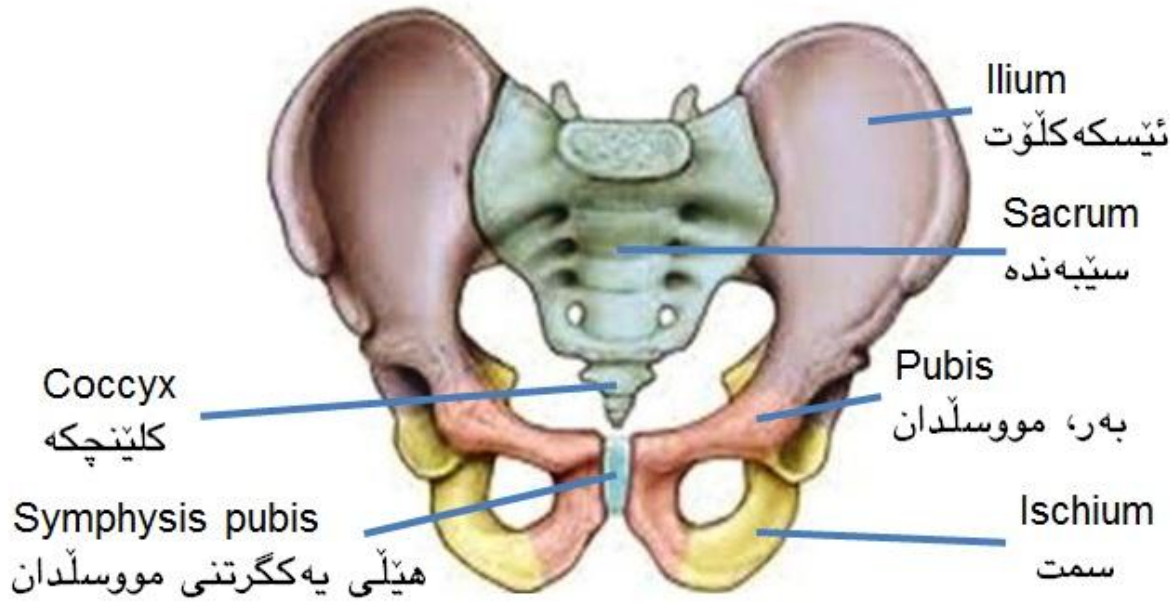

کوجیلہی سمت، سمتہ جووٹہ Pelvis

فیرگه‌ی زمانی کوردی



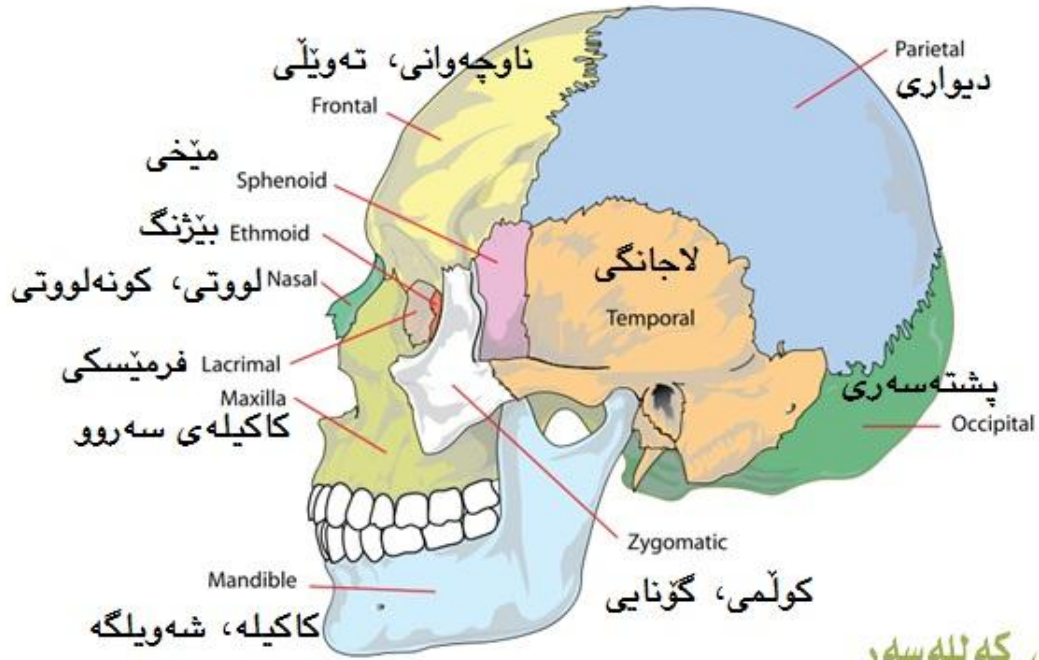

نَیسه‌که‌کانی که لله‌سه‌ر

